

Test radiológico

Benjamín Pizarro-Galleguillos^(1,2), Camila Fabres B.⁽²⁾, Gonzalo Miranda G.⁽³⁾, Marcelo López R.⁽³⁾

⁽¹⁾Programa de Doctorado en Ciencias Médicas, Universidad de Chile

⁽²⁾Programa de Especialidad en Neurología, Universidad de Chile

⁽³⁾Centro de Imagenología, HCUCH

Paciente con antecedentes de hipertensión y diabetes tipo 2, ingresa con cuadro de un mes de evolución caracterizado por vértigo, delirios persecutorios, alucinaciones visuales y alteraciones de memoria. Al examen físico se objetivan movimientos involuntarios de extremidades superiores. Se inicia manejo anticonvulsivante sin buena respuesta. El estudio con EEG demostró patrón compatible con estado epiléptico convulsivo focal. Paciente evoluciona con compromiso de conciencia, ingresando a UCI por requerimiento de VMI, falleciendo al cabo de un mes.



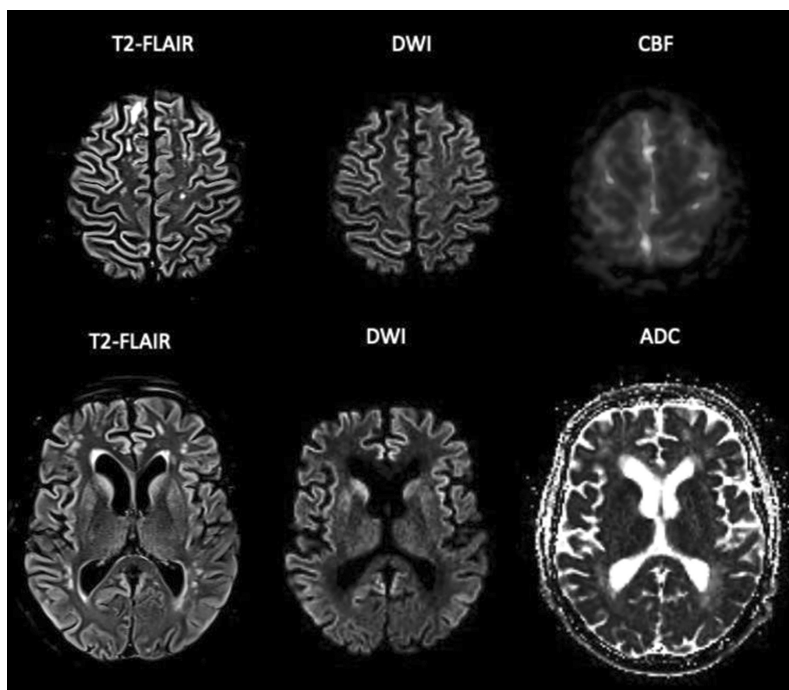

Acceda a la imagen a color en: <https://tinyurl.com/yszsznsz>

De acuerdo a la historia clínica y a los hallazgos imagenológicos, ¿cuál es el diagnóstico más probable?

(Ver resultado en página 227)